

NOMBRE: \_\_\_\_\_

## FIBROSIS QUÍSTICA

*Un estudio de caso de ADN.*

A continuación se muestran dos radiografías de pulmones. ¿Qué diferencias observas entre las dos imágenes? Escribe tus respuestas junto a las imágenes.

Radiografía 1:



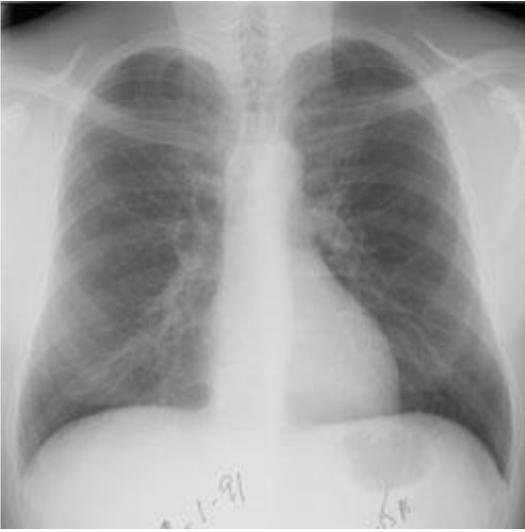

Explicación:

Radiografía 2:



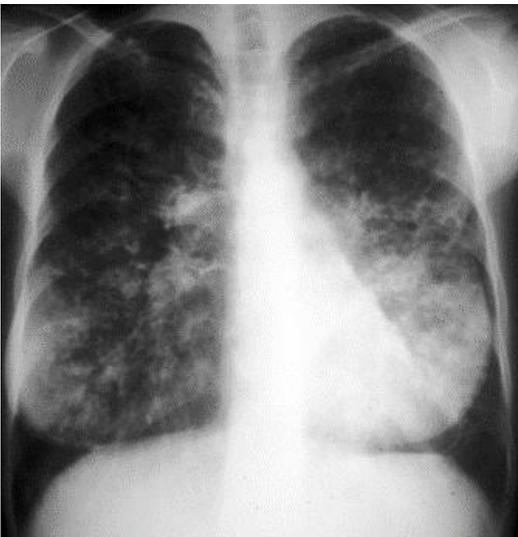

Explicación: